CORIORRETINITE (UVEÍTE POSTERIOR)

► **Definição:** inflamação na parte posterior da úvea derivada de infecção subjacente ou doença granulomatosa crônica

Úvea posterior: coroíde e retina



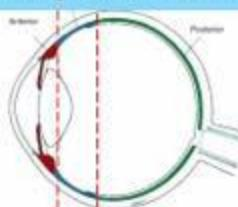

Sintomas: moscas volantes, redução e distorção da visão, escotomas e outros que variam de acordo com a etiologia.

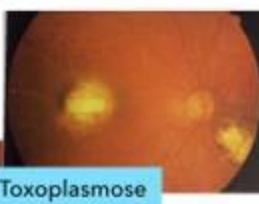

Sinais:

A. **Vitreo:** Células, opacidades etc

B. **Coroidite:**

Ativa: lesões profundas, amareladas ou acinzentadas com bordas razoavelmente demarcadas.



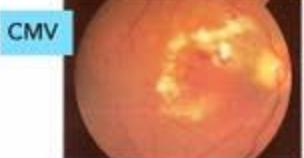

Atrófica: lesões brancas de bordos pigmentados

C. **Retinite:** Aparência esbranquiçada na retina com focos inflamatórios de bordos borradinhos

D. **Vasculite**



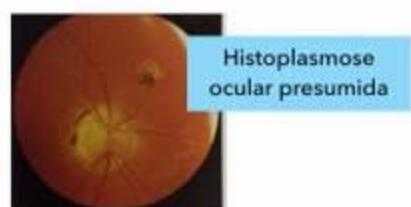

Tratamento:

- A. Prevenir complicações
- B. Reduzir desconforto
- C. Tratar doença de base

Midriáticos

Esteroides

Imunossupressores sistêmicos



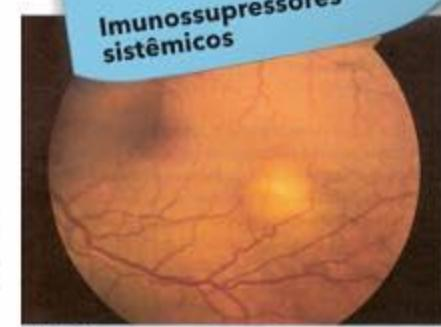

Fig. 10.17
Coroidite focal ativa.

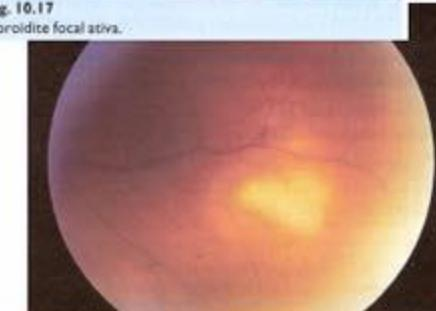

Fig. 10.19
Retinite focal ativa.